

健康体检报告



圣捷健康体检中心 Shengjie Health Examination Center

单位名称	阳春市第二中学
姓名	张艳丹
性别	女
年龄	41岁
其他信息	
联系电话	15018128624
体检号	260407010145

体检中心地址：阳春春城街道阳春大道南223号盛世豪庭8幢32号
健康服务热线：0662-7651888

报告阅读说明

尊敬的客人：您所选择的体检项目，并不能完全反映您身体的
全
部情况，某些隐匿性疾病需进行特殊检查。如 CT、内窥镜、造
影、
病理活检等。若您有身体不适，要进一步检查请联系我们。

本报告仅作健康、保健之用。

阳春圣捷健康体检中心
健康热线：0662-7651888

体检综述

1【一般健康体检】	血压136/89mmHg;身高: 158 cm 体重: 51.1 kg BMI: 20.47:正常
2【内科检查】	未见明显异常
3【外科检查】	未见明显异常
4【妇科检查】	宫颈:纳氏囊肿
5【DR(腰椎侧位)】	腰椎骨质增生,未除外L4/5及L5/S1椎间盘病变,建议CT检查。
6【彩超检查】	左肾错构瘤。建议定期复查。 肝、胆、脾、胰、右肾、膀胱未见明显异常。
7【彩超检查】	子宫小肌瘤。建议定期复查。 宫颈多发囊肿。 双侧附件区未见明显异常。
8【彩超检查】	双侧颈动脉未见异常。
9【彩超检查】	心脏各结构未见明显异常。
10【心电图】	窦性心律 正常心电图
11【碳-13呼气实验】	阴Hp(-)
12【CT检查】	右肺上叶尖段占位性病变,考虑高危结节,可疑早期肺Ca,建议增强扫描及活检。
13【CT(头部)】	头颅CT半扫未见明显异常。
14【骨密度测定】	骨量减少
15【血常规】	正常
16【白带常规】	白细胞偏高(结果: >30 参考范围: 0-15); 清洁度偏高(结果: IV度 参考范围: I-II)
17【尿常规】	正常
18【肝功10项】	正常
19【肾功3项】	正常

20【血脂6项】	正常
21【心肌酶4项】	正常
22【空腹血糖】	正常
23【女肿瘤7项】	正常
24【糖化血红蛋白】	正常
25【EB病毒早期抗原IgA抗体】	正常

医生建议

【宫颈:纳氏囊肿】	建议定期复查或妇科随诊。
【腰椎骨质增生】	建议定期复查,适当体育锻炼保持正常心态,避免负重物或体重超重过胖及过度疲劳。
【左肾错构瘤】	肾错构瘤(又称为肾血管平滑肌脂肪瘤),是泌尿外科较常见的肾良性肿瘤。建议(1)如直径<4cm的无症状者,6-12个月复查肾脏CT或B超;(2)若直径大于4cm、且有进行性增大或者有症状者,请到泌尿外科进一步复查诊治。
【宫颈多发囊肿】	建议动态观察或去妇科进一步诊治。
【子宫小肌瘤】	建议定期复查B超。
【右肺上叶尖段占位性病变,考虑高危结节,可疑早期肺Ca】	建议专科就诊,建议CT增强扫描及活检。
【骨量减少】	(1)适当增加户外运动,平时多吃含钙量高的食物(如牛奶、蛋黄、骨头汤等)。 (2)少喝咖啡、浓茶等影响钙吸收的食物,定期复查,结合临床症状,专科随访。
【白带清洁度偏高】	建议定期复查。注意个人卫生。
【白带白细胞偏高】	建议定期复查。注意个人卫生。

总检医师: 

审核医师: 



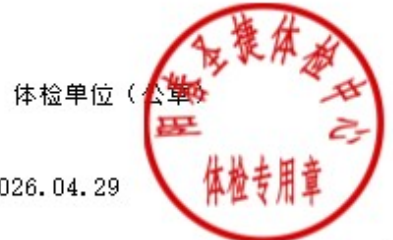

审核日期: 2026.04.29

打印日期: 2026.04.29

体检科

一般健康体检		审核日期: 2026.04.11	检查护士: 陈芎羽
项目名称	项目结果	项目名称	项目结果
血压	136/89	身高	158
体重	51.1	脉搏	83
小结: 血压 136/89mmHg; 身高: 158 cm 体重: 51.1 kg BMI: 20.47: 正常			

内科

内科检查		审核日期: 2026.04.11	审核医生: 吴晓霜
项目名称	项目结果	项目名称	项目结果
心脏	未见明显异常	发育及营养	良好
双肾	正常	肺部	未见明显异常
肝脏	肋下未触及	脾脏	肋下未触及
神经系统	未见明显异常	精神	未见异常
小结: 未见明显异常			

外科

外科检查		审核日期: 2026.04.11	审核医生: 吴晓霜
项目名称	项目结果	项目名称	项目结果
皮肤	未见异常	浅表淋巴结	无肿大
头面部	未见明显异常	甲状腺	无肿大
脊柱	无畸形	颈部	未见异常
乳腺	正常	四肢与关节	正常
其它	正常		
小结: 未见明显异常			

妇科

妇科检查		审核日期: 2026.04.11	审核医生: 范晓莉
项目名称	项目结果	项目名称	项目结果
附件	未见明显异常	宫体	未见明显异常
其他	未见明显异常	外阴	未见明显异常
阴道	未见明显异常	宫颈	纳氏囊肿
小结: 宫颈: 纳氏囊肿			

放射科

DR (腰椎侧位)	审核日期: 2026.04.29	审核医生: 荣满民
腰椎序列正常, 生理曲度存在, L4-5椎体边缘见骨赘增生变尖, 余骨质未见异常, L4/5及L5/S1椎间隙变窄, 椎旁软组织未见明显异常。		
小结: 腰椎骨质增生, 未除外L4/5及L5/S1椎间盘病变, 建议CT检查。		

B超室

彩超检查 (肝胆脾胰双肾输尿管膀胱)	审核日期: 2026.04.29	审核医生: 荣满民
肝脏大小形态正常, 包膜光滑, 实质回声均匀。肝内血管走向正常。 胆囊大小正常, 壁不厚, 光滑, 内未见异常回声。 肝内外胆管未见增宽。 脾脏大小形态正常, 包膜光滑, 实质回声均匀。 胰腺大小形态正常, 包膜光滑, 实质回声均匀, 胰管无扩张。		
左肾形态大小尚正常, 肾盂肾盏未见扩张分离, 下极见1个类圆形实性较强回声结节, 约22mm×21mm, 结节边界清, 规整, 内回声分布尚均匀。 右肾形态大小尚正常。肾盂肾盏未见扩张分离, 肾区内未见点团状强回声。 双侧输尿管无扩张。 膀胱充盈尚好, 壁无增厚, 光滑, 腔内透声好。		
小结: 左肾错构瘤。建议定期复查。 肝、胆、脾、胰、右肾、膀胱未见明显异常。		

彩色超声 (子宫及附件) 审核日期: 2026.04.29 审核医生: 荣满民

子宫后位, 大小形态正常, 宫体前壁见1个类圆形实性较低回声肿块, 约11 mm × 9mm。肿块境界尚清, 规整, 可见假包膜回声, 内部回声分布不均匀。其余宫壁回声均匀。宫腔居中, 内膜厚约8 mm。宫颈大小正常, 内见多个囊性液性暗区, 较大一个约10 mm × 8 mm, 壁薄, 后方回声增强。双侧附件无增厚, 境界清, 卵巢大小正常。双侧附件区未见明显异常块影。

小结: 子宫小肌瘤。建议定期复查。
宫颈多发囊肿。
双侧附件区未见明显异常。

彩色超声 (颈总动脉、颈内动脉、颈外动脉) 审核日期: 2026.04.29 审核医生: 韦小梅

左侧颈动脉IMT厚度: 0.7 mm。
右侧颈动脉IMT厚度: 0.7 mm。
双侧颈总动脉远端、近端及颈内、外动脉内径均正常。
双侧颈动脉内膜未见增厚, 回声均匀未见增强。
多普勒测双侧颈总动脉及颈内、外动脉血流流速均正常。

小结: 双侧颈动脉未见异常。

彩色超声 (心脏) 审核日期: 2026.04.29 审核医生: 荣满民

2 D及M型特征:
各房室大小正常。室壁无增厚。室间隔、房间隔连续性好。
室壁运动协调, 搏幅正常。
主动脉、肺动脉无扩张, 管壁光滑, 主动脉搏幅正常。
各瓣膜未见增厚, 开放关闭好。
M型二尖瓣双峰, 前后叶逆向, E-E间距相等。
彩色及频谱多普勒特征:
心内房室水平及各瓣口未见异常彩色湍流信号。

小结: 心脏各结构未见明显异常。

骨密度测定 审核日期: 2026.04.11 审核医生: 荣满民

T值: -1.1 Z值: -1.1 SOS: 4059

小结: 骨量减少

心电图

心电图 审核日期: 2026.04.11 审核医生: 张广丽

HR = 75 次/分
PR = 136 ms
QRS = 90 ms
QRS轴 = 72 (度)
QT/QTc = 382/429 ms
P/T = 97/158 ms
RV5/SV1 = 1.03/1.32 mV
RV1/SV5 = 0.13/0.01 mV

小结: 窦性心律
正常心电图

碳-13呼气实验

碳-13呼气实验 审核日期: 2026.04.29 审核医生: 叶有盛

1.32

小结: 阴Hp (-)

白带常规		审核日期: 2026.04.11	审核医生: 陈日典		
项目名称	项目结果	提示	单位	参考范围	
霉菌	阴性(-)			阴性(-)	
滴虫	阴性(-)			阴性(-)	
清洁度	IV度	↑		I - II	
小结:	白细胞偏高(结果: >30 参考范围: 0-15); 清洁度偏高(结果: IV度 参考范围: I-II)				

尿常规		审核日期: 2026.04.11	审核医生: 陈日典		
项目名称	项目结果	提示	单位	参考范围	
亚硝酸盐	阴性		mg/L	阴性	
维生素C	阴性		mmol/L	阴性	
尿白细胞	阴性		Cells/ul	阴性	
尿葡萄糖	阴性		mmol/L	阴性	
尿白细胞(LEU)	阴性		Cells/ul	阴性	
比重(SG)	1.010			1.010 - 1.030	
隐血(BLD)	阴性		Cells/ul	阴性	
尿胆素原(尿胆素原)	阴性		umol/L	阴性	
胆红素	阴性		umol/L	阴性	
尿酮体	阴性		mmol/L	阴性	
PH值	7.0		mmol/L	4.5 - 8.0	
尿蛋白质	阴性		g/L	阴性	
小结:	正常				

生化室

肝功10项		审核日期: 2026.04.11	审核医生: 陈日典		
项目名称	项目结果	提示	单位	参考范围	
丙氨酸氨基转移酶	14		U/L	0 - 40	
天门冬氨酸氨基转移酶	12		U/L	0 - 35	
总蛋白	73.8		g/L	65.0 - 85.0	
白蛋白	45.1		g/L	40.0 - 55.0	
总胆红素	15.0		mmol/L	0 - 21.0	
直接胆红素	5.3		umol/L	0 - 6.8	
碱性磷酸酶	87		U/L	35 - 100	
γ-谷氨酰转肽酶	11		U/L	7 - 45	
间接胆红素	9.7		umol/L	0 - 15.0	
球蛋白(GLB)	28.7		g/L	20.0 - 40.0	
小结:	正常				

肾功3项		审核日期: 2026.04.11	审核医生: 陈日典		
项目名称	项目结果	提示	单位	参考范围	
尿素	3.10		mmol/L	2.6 - 7.5	
尿酸	267		umol/L	150 - 360	
肌酐	58		umol/L	41 - 73	
小结:	正常				

血脂6项		审核日期: 2026.04.11	审核医生: 陈日典		
项目名称	项目结果	提示	单位	参考范围	
总胆固醇	4.37		mmol/L	0 - 5.18	
甘油三酯	0.65		mmol/L	0 - 1.70	
高密度脂蛋白胆固醇	1.47		mmol/L	>1.04	
低密度脂蛋白胆固醇	2.06		mmol/l	0 - 3.37	
载脂蛋白A1	1.01		g/L	1.00 - 1.60	
载脂蛋白B	0.72		g/L	0.6 - 1.20	
小结: 正常					

心肌酶4项		审核日期: 2026.04.11	审核医生: 陈日典		
项目名称	项目结果	提示	单位	参考范围	
肌酸激酶	67		U/L	40 - 200	
肌酸激酶同工酶	12.1		U/L	0 - 24.0	
乳酸脱氢酶	144		U/L	120 - 250	
α-丁酸脱氢酶	111		U/L	72 - 182	
小结: 正常					

空腹血糖		审核日期: 2026.04.11	审核医生: 陈日典		
项目名称	项目结果	提示	单位	参考范围	
葡萄糖	5.63		mmol/L	3.9 - 6.10	
小结: 正常					

免疫室

女肿瘤7项		审核日期: 2026.04.11	审核医生: 陈日典		
项目名称	项目结果	提示	单位	参考范围	
甲胎蛋白	6.03		ng/mL	0 - 7.0	
癌胚抗原	1.80		U/mL	0 - 5.0	
糖类抗原19-9	4.38		U/mL	0 - 27.50	
糖类抗原15-3	9.32		U/mL	0 - 26.7	
糖类抗原125	11.17		U/mL	0 - 35.0	
鳞状上皮细胞癌抗原	1.37		ng/mL	0 - 1.80	
人附睾蛋白4	49.40		pmol/L	0 - 76.3	
小结: 正常					

糖化血红蛋白		审核日期: 2026.04.11	审核医生: 陈日典		
项目名称	项目结果	提示	单位	参考范围	
糖化血红蛋白	5.15		%	4.0 - 6.0	
小结: 正常					

康都外送

EB病毒早期抗原IgA抗体		审核日期: 2026.04.14	审核医生: 陈日典		
项目名称	项目结果	提示	单位	参考范围	
EB病毒核抗原IgA抗体	阴性(-)			阴性(-)	
小结: 正常					

